## PHOTODYNAMISCHE LASERTHERAPIE (PDT) BEIM ÖSOPHAGUSFRÜHKARZINOM

### Photofrin®-PDT eines Barrettkarzinoms (uT1sm) im Ösophagus



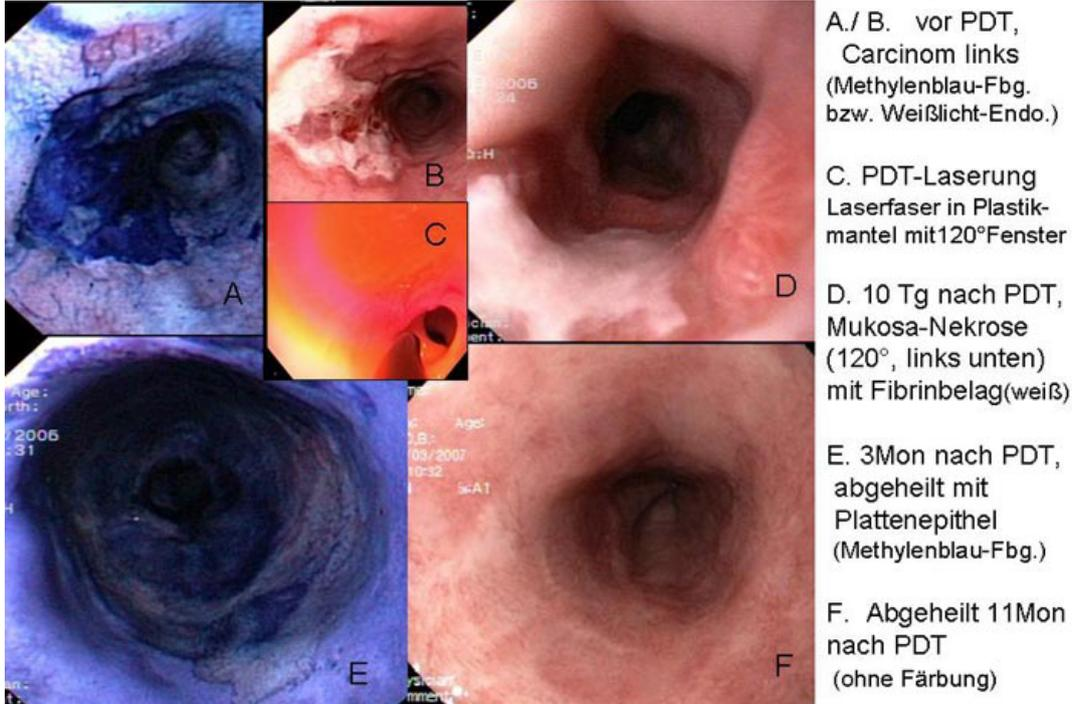

### ALA-PDT von Plattenepithel-Dysplasien im Ösophagus

- A. vor PDT, Jod-Färbung
- B.&C. PDT (Laserfaser in Ballon-Applikation)
- D. 7 Tage nach PDT
- E. 6 Wochen nach PDT (abgeheilt, Plattenepithelschicht)

